

J. BRIZON et J. CASTAING
PROFESSEURS AGRÉGÉS

LES FEUILLETS D'ANATOMIE

POUR LA PRÉPARATION DES CONCOURS HOSPITALIERS
ET DES EXAMENS DE LA FACULTÉ DE MÉDECINE

VAISSEAUX DU MEMBRE SUPÉRIEUR

— ARTERE AXILLAIRE —
ARTERE HUMERALE
ARTERES DE L'AVANT-BRAS
RESEAU ARTERIEL PERI-
ARTICULAIRE DU COUDE
ARTERES DE LA MAIN
VEINES SUPERFICIELLES
LYMPHATIQUES DU CREUX AXILLAIRE

FASCICULE VI

LIBRAIRIE MALOINE S. A.

27, Rue de l'École-de-Médecine, Paris-VI



● DIRECTION ●

ARTÈRE AXILLAIRE

● RAPPORTS A L'ORIGINE ●



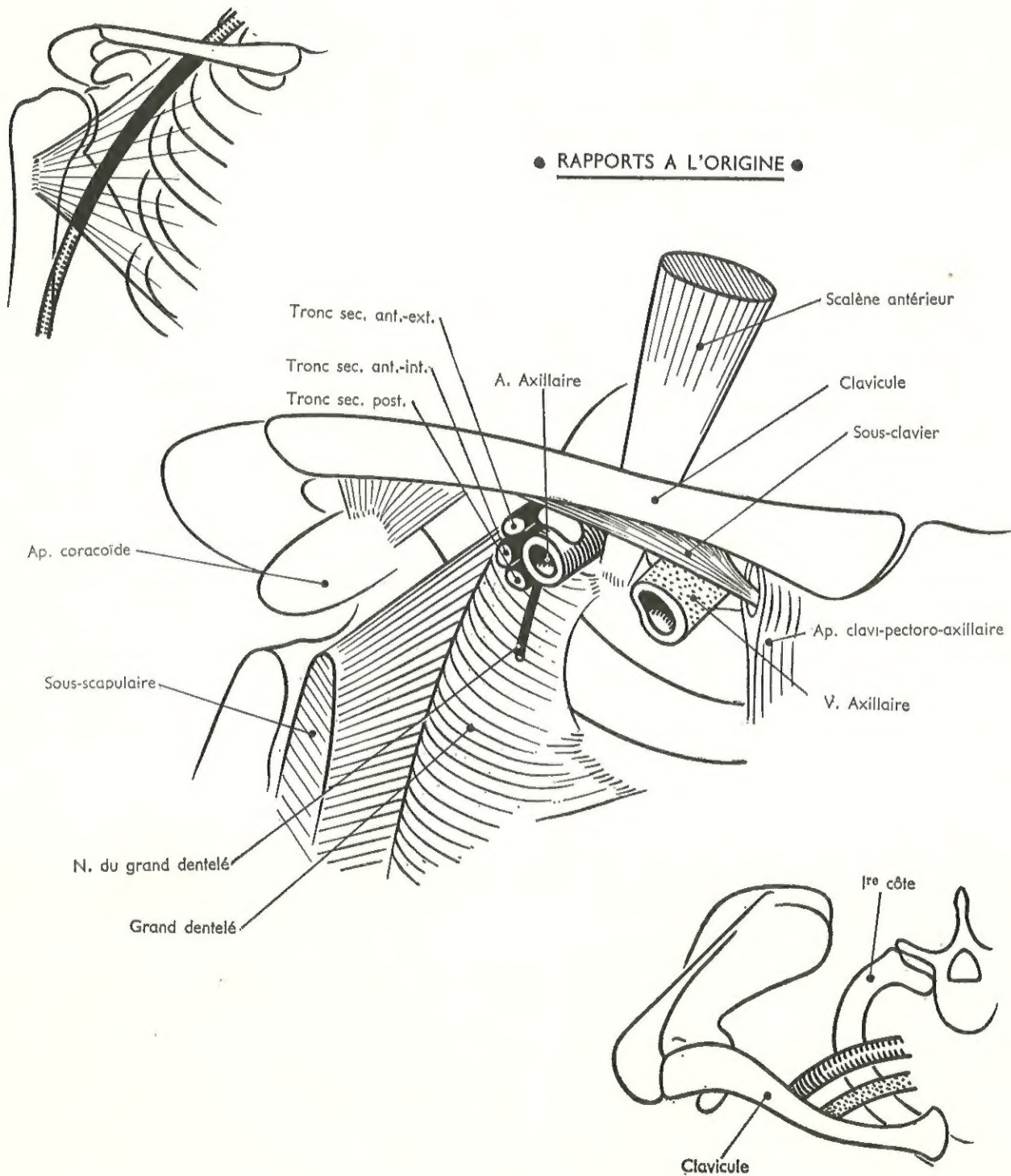

ARTÈRE AXILLAIRE

● RAPPORTS ANTÉRIEURS ●



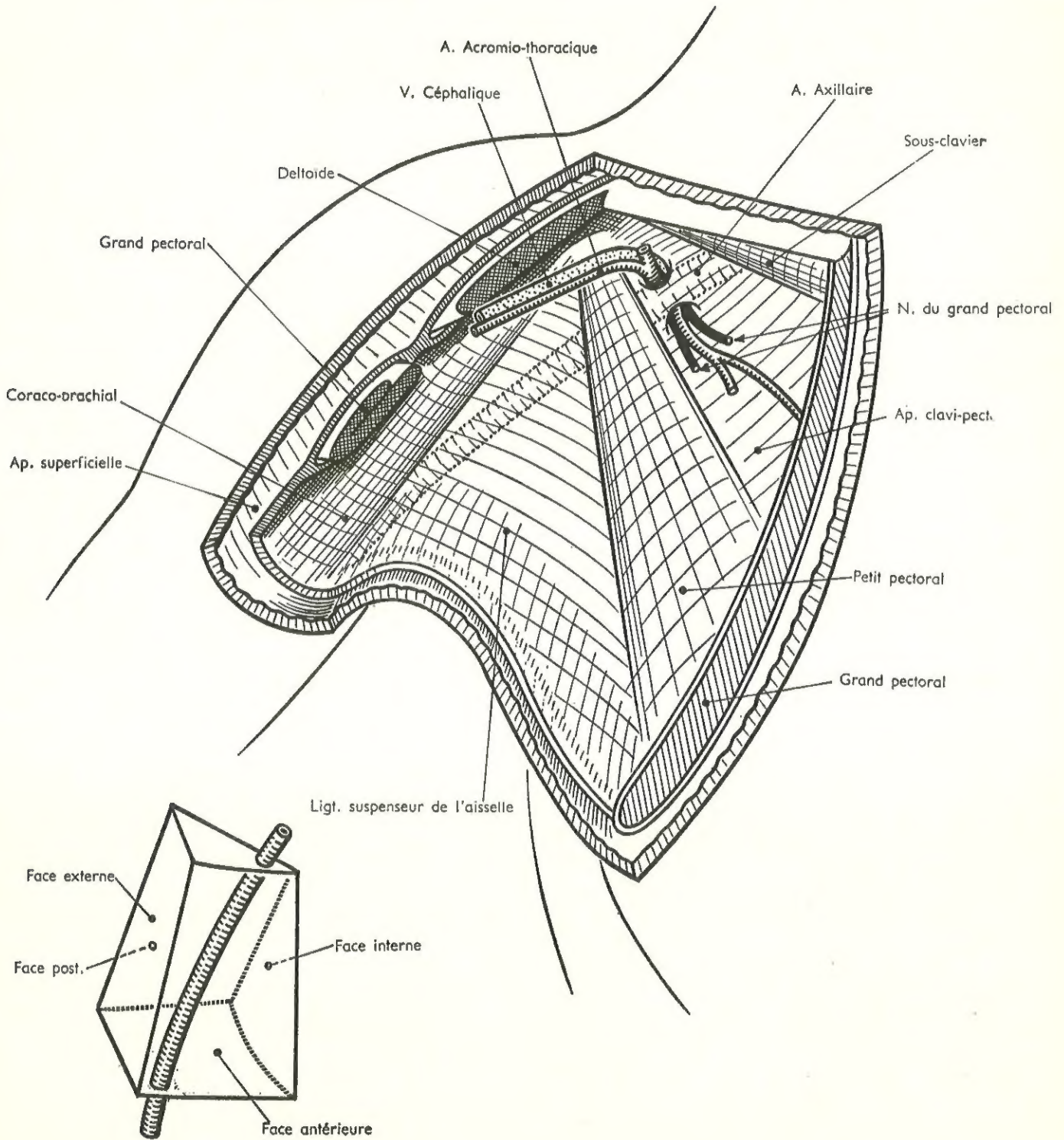

(L'artère dans la pyramide axillaire)

ARTÈRE AXILLAIRE

● RAPPORTS AVEC LES PAROIS INT., EXT. & POST. ●

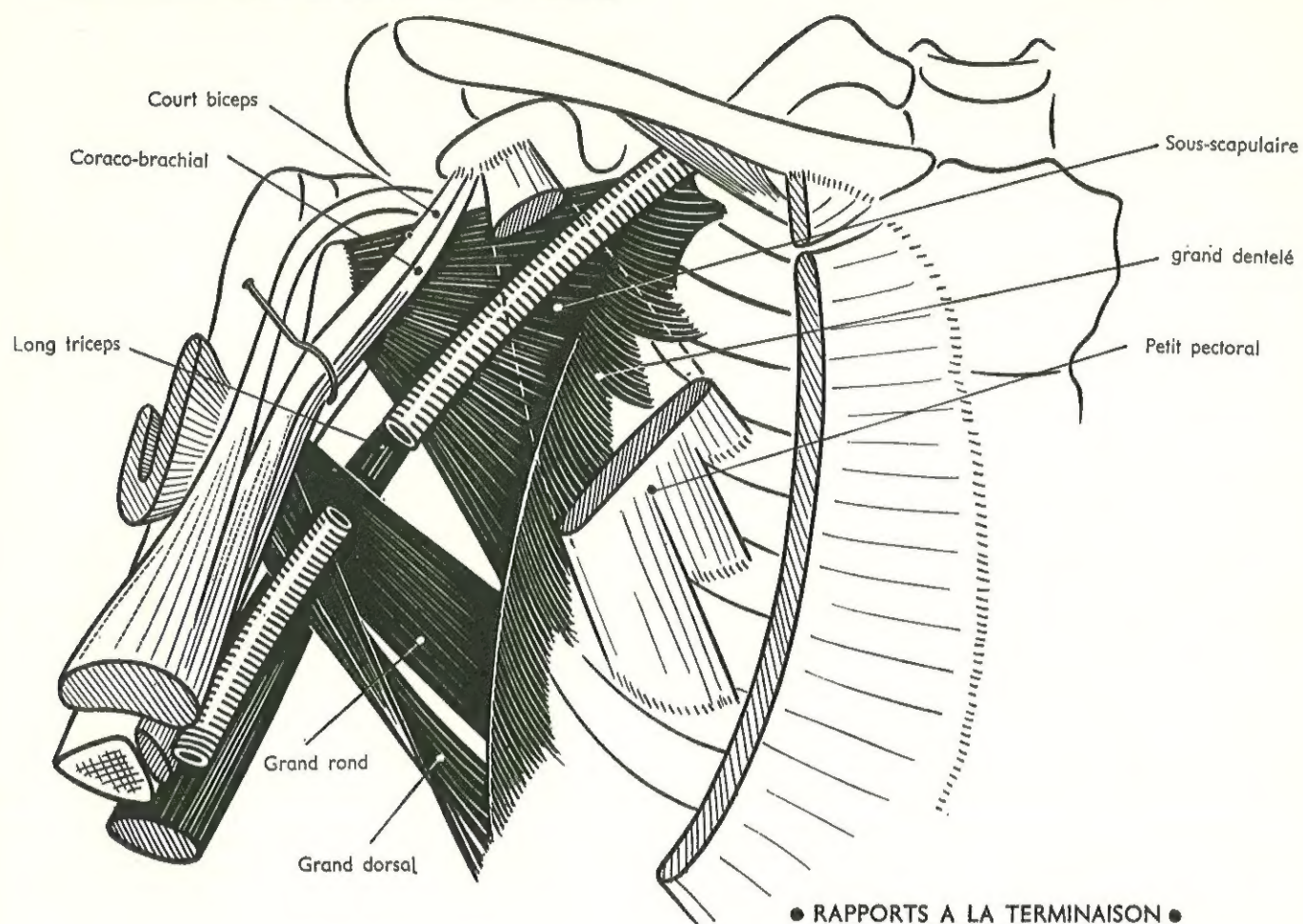

● RAPPORTS A LA TERMINAISON ●



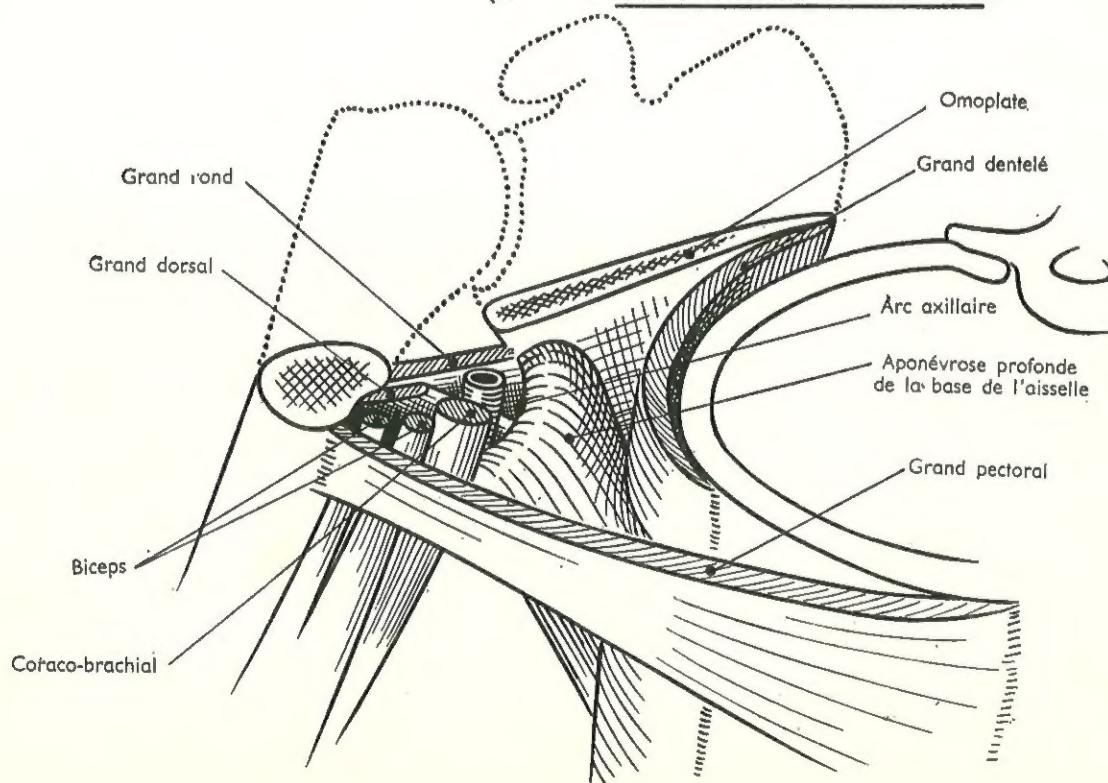

ARTÈRE AXILLAIRE

● PÉDICULE VASCULO-NERVEUX AXILLAIRE (schématique : artère et veine écartées) ●



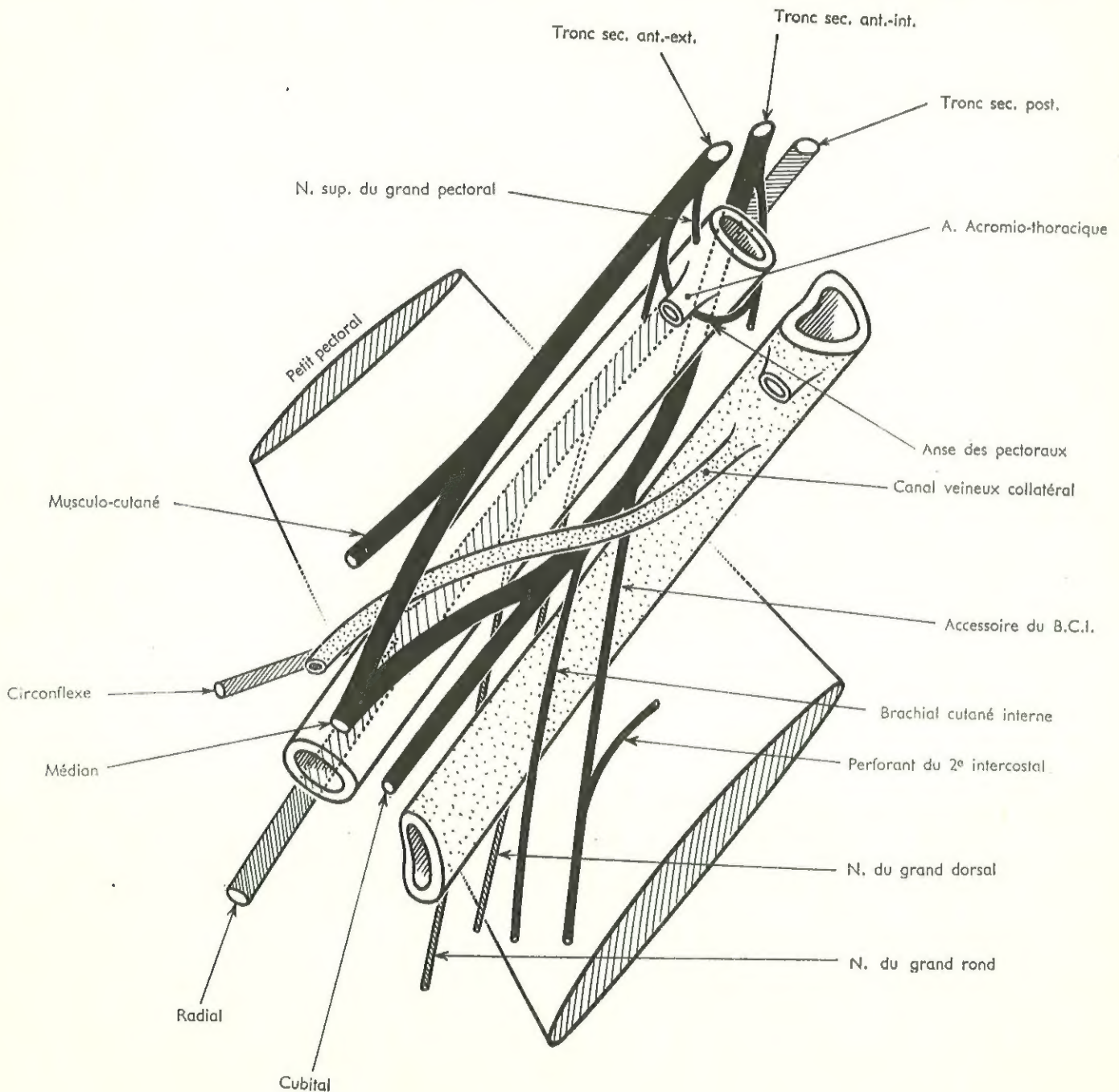

ARTÈRE AXILLAIRE

● RAPPORTS VASCULO-NERVEUX ●



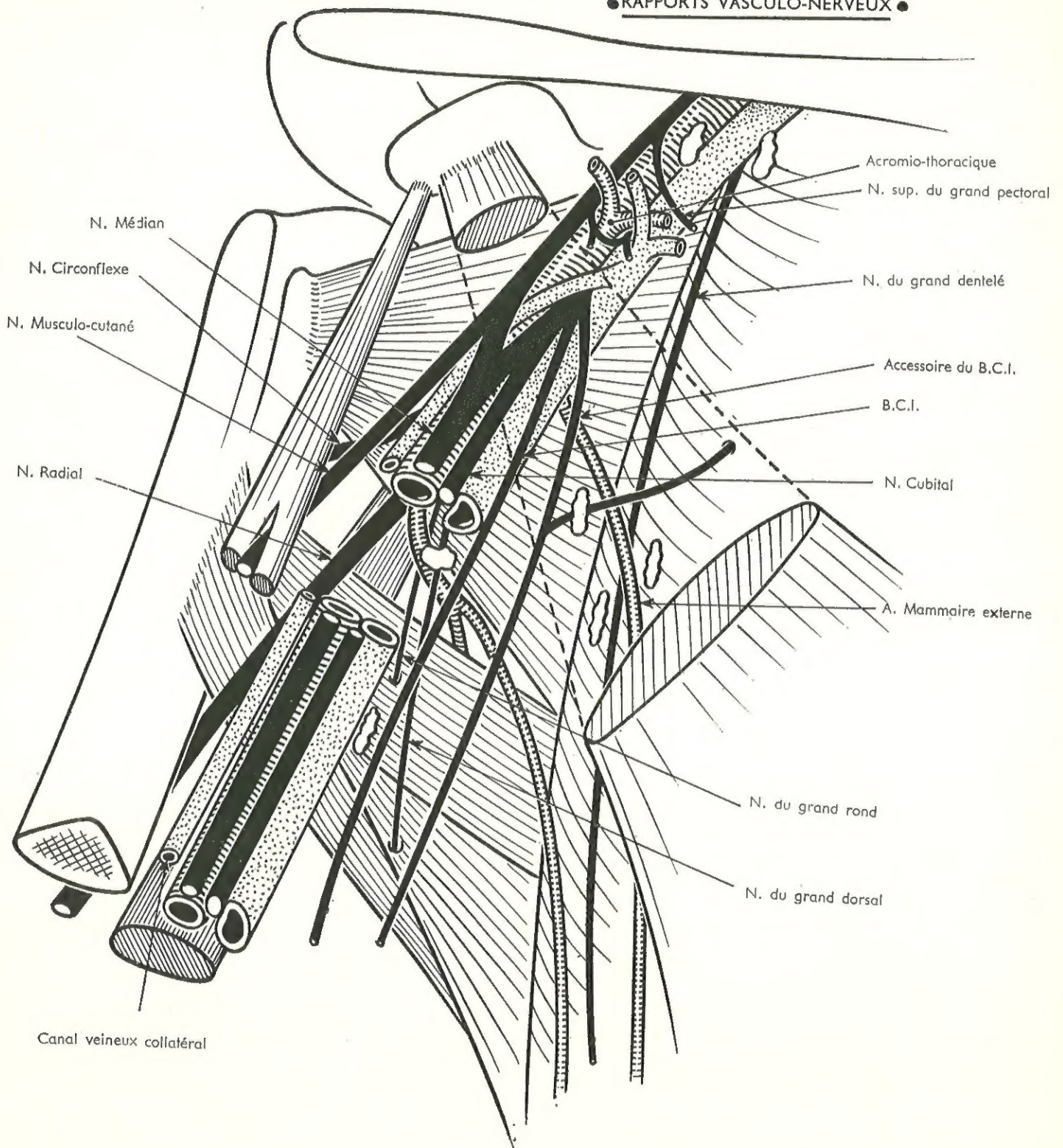

ARTÈRE AXILLAIRE

● BRANCHES COLLATÉRALES ●



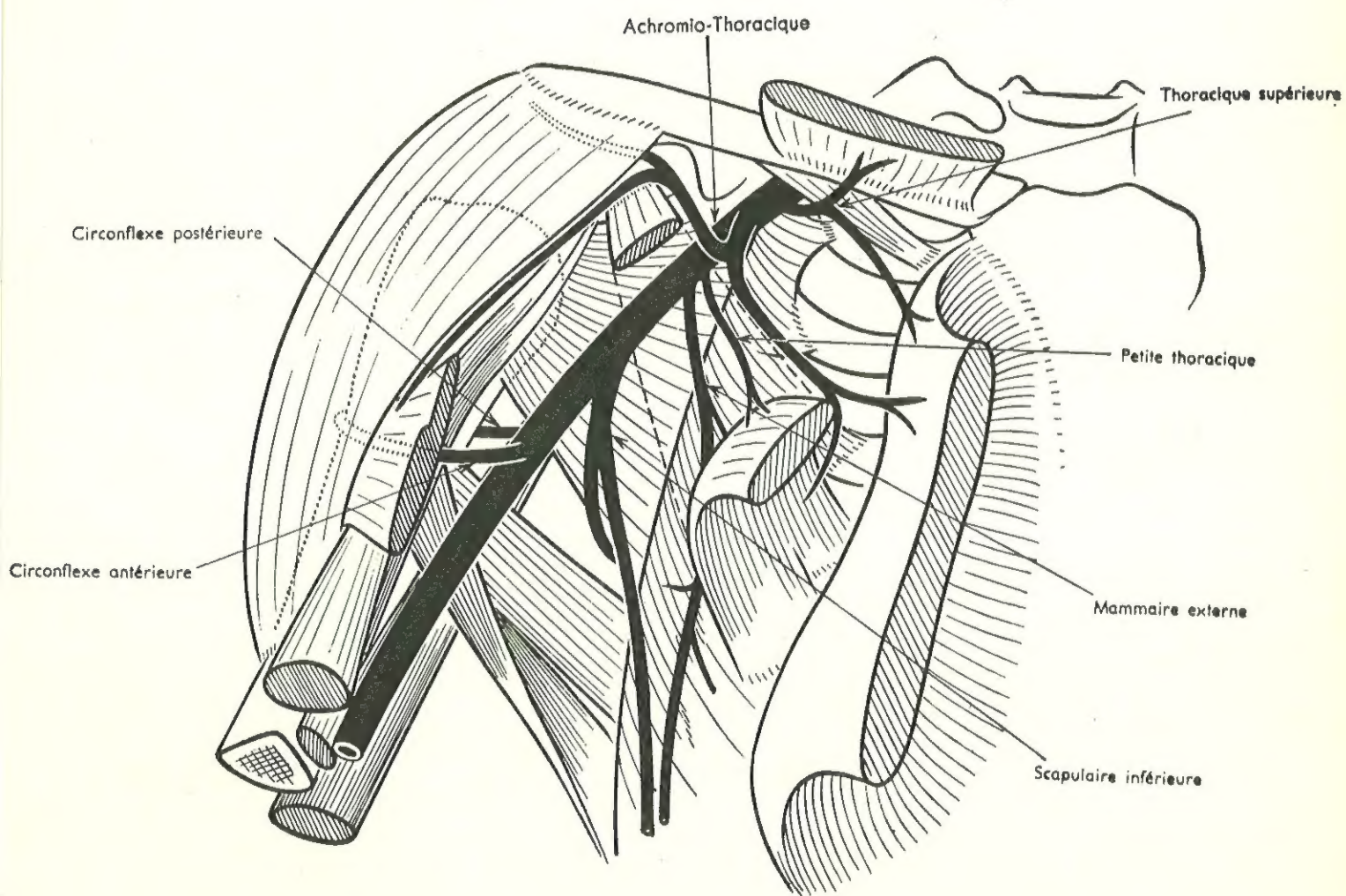

VUE ANTÉRIEURE

A. sus-scapulaire

ARTÈRE AXILLAIRE

● ANASTOMOSES &

CERCLE ARTÉRIEL PÉRI-SCAPULAIRE ●

A. sous-clavière

A. scapulaire postérieure

A. Scapulaire inf.

VUE POSTÉRIEURE

A. sus-scapulaire

A. sous-clavière

Angulaire de l'omoplate

A. Acromio-thoracique
(branche acromiale)

A. circonflexe post.

A. scapulaire postérieure

Rhomboïde

A. Humérale
profonde

A. scapulaire inférieure
(branche scapulaire)

A. Humérale

○ : Anastomoses

ARTÈRE HUMÉRALE

● RAPPORTS AU BRAS ●



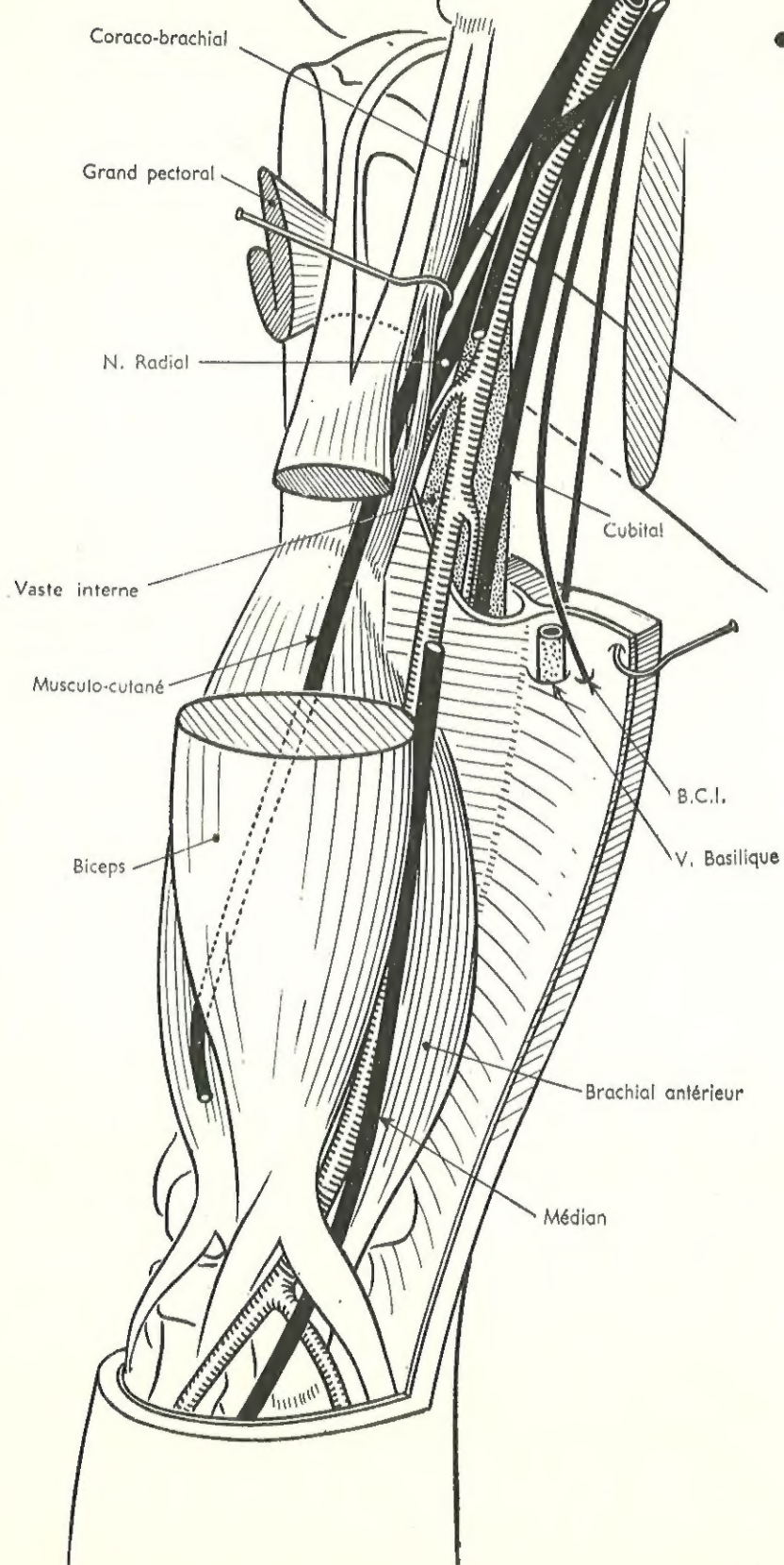

ARTÈRE HUMÉRALE

● RAPPORTS AU BRAS ●

1/3 SUPÉRIEUR

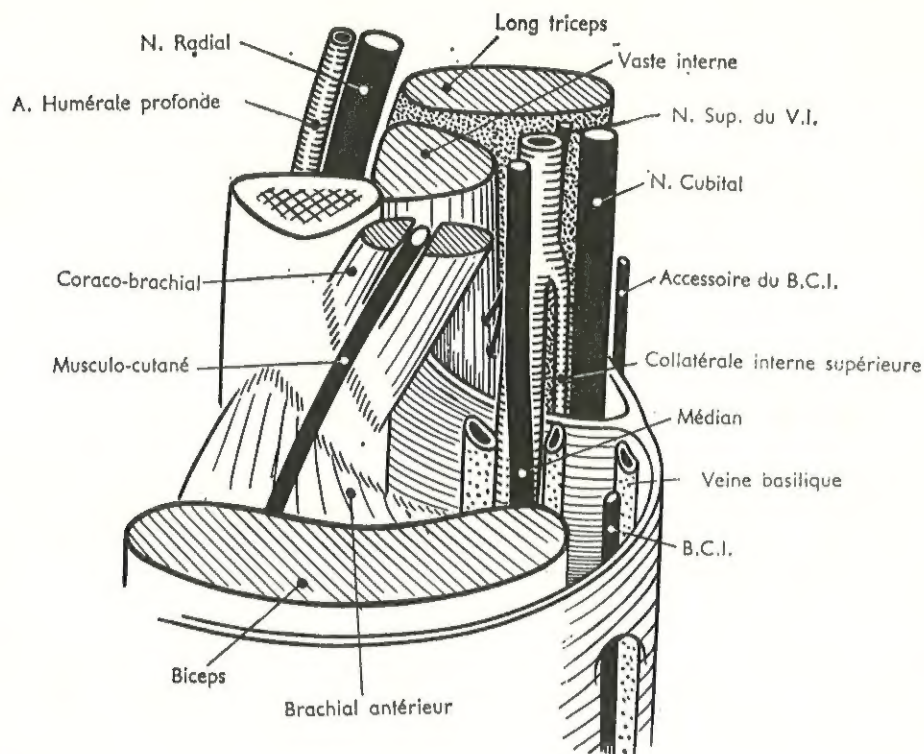

2/3 INFÉRIEURS



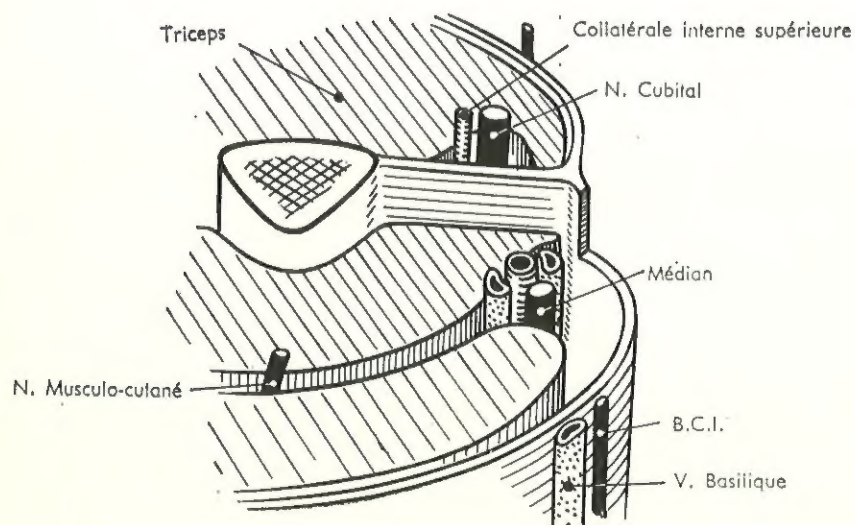

ARTÈRE HUMÉRALE

● RAPPORTS DANS LA GOUTTIÈRE BICIPITALE INTERNE ●



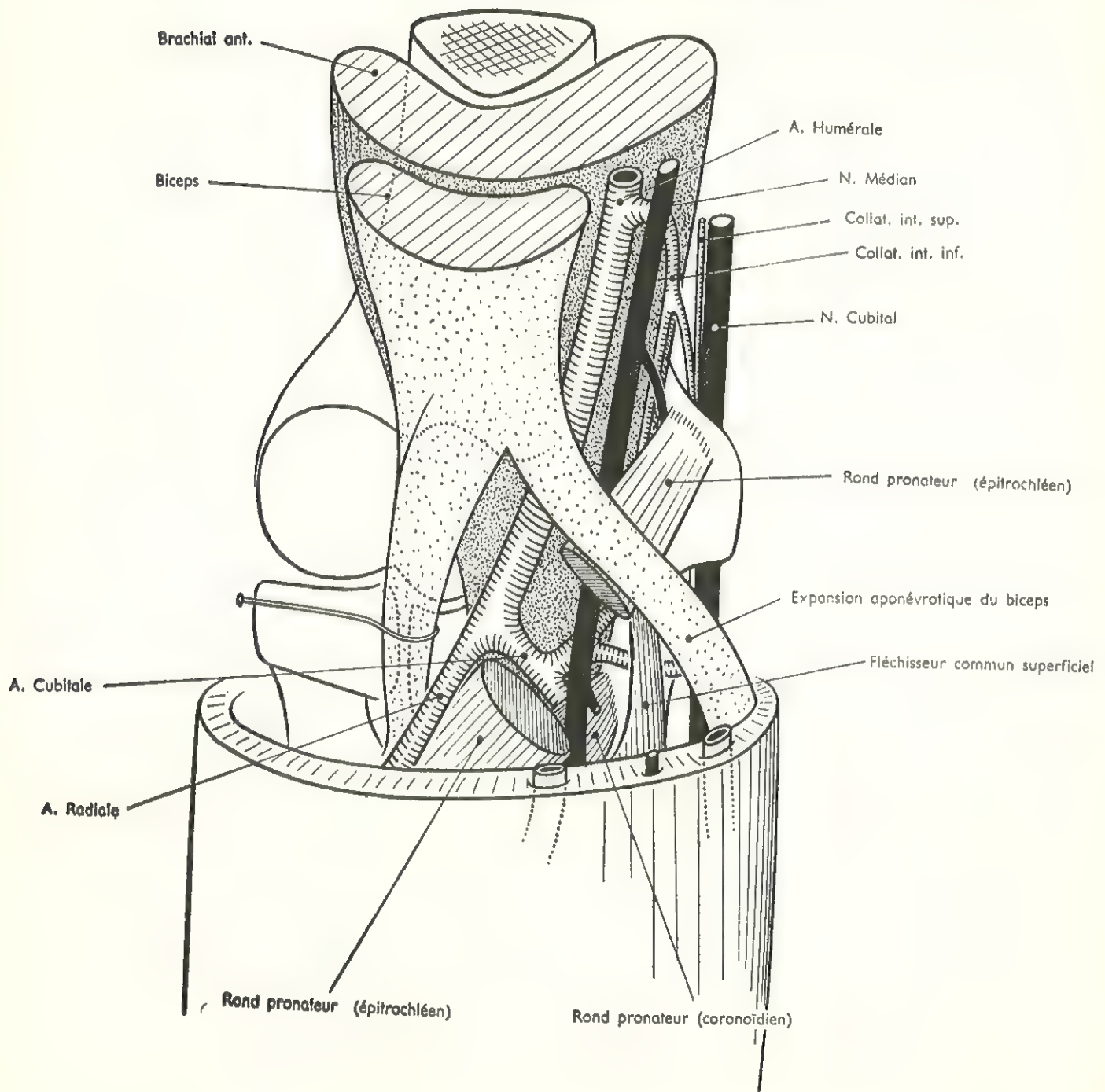

ARTÈRE HUMÉRALE

● COLLATÉRALES ●



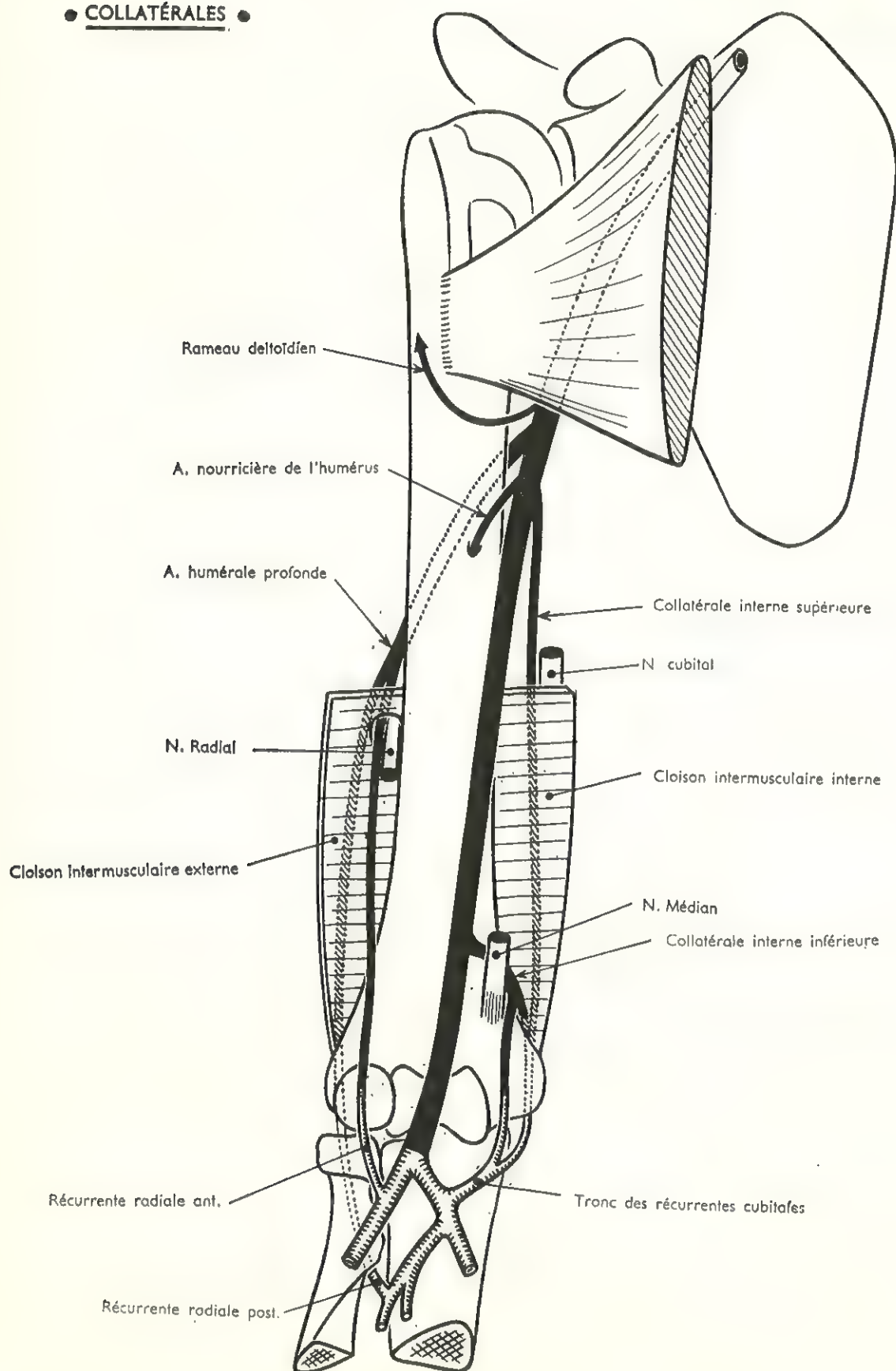

ARTÈRES DE L'AVANT-BRAS

● RAPPORTS DE L'ARTÈRE RADIALE ●

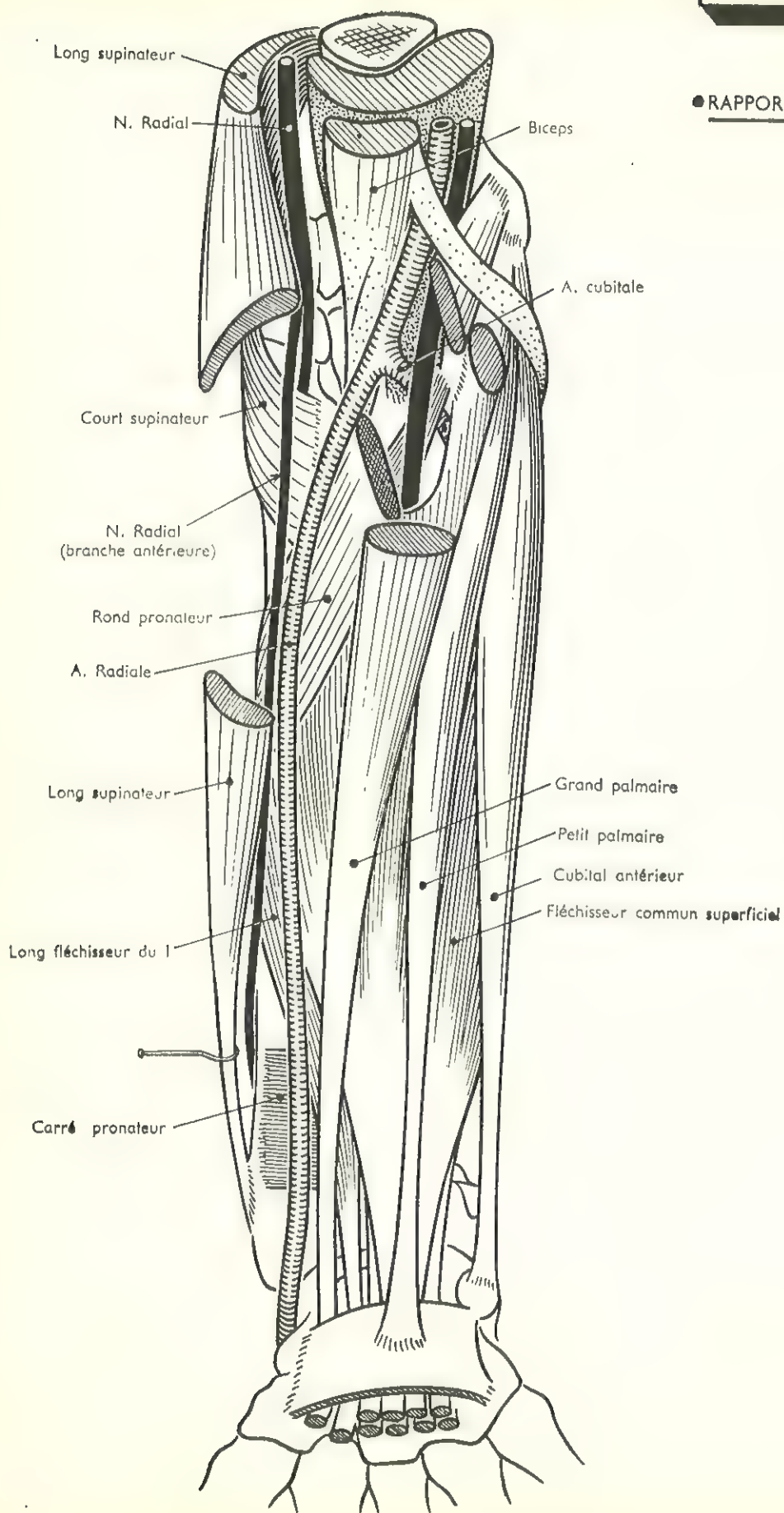

ARTÈRES DE L'AVANT-BRAS

● RAPPORTS DE L'ARTÈRE CUBITALE ●



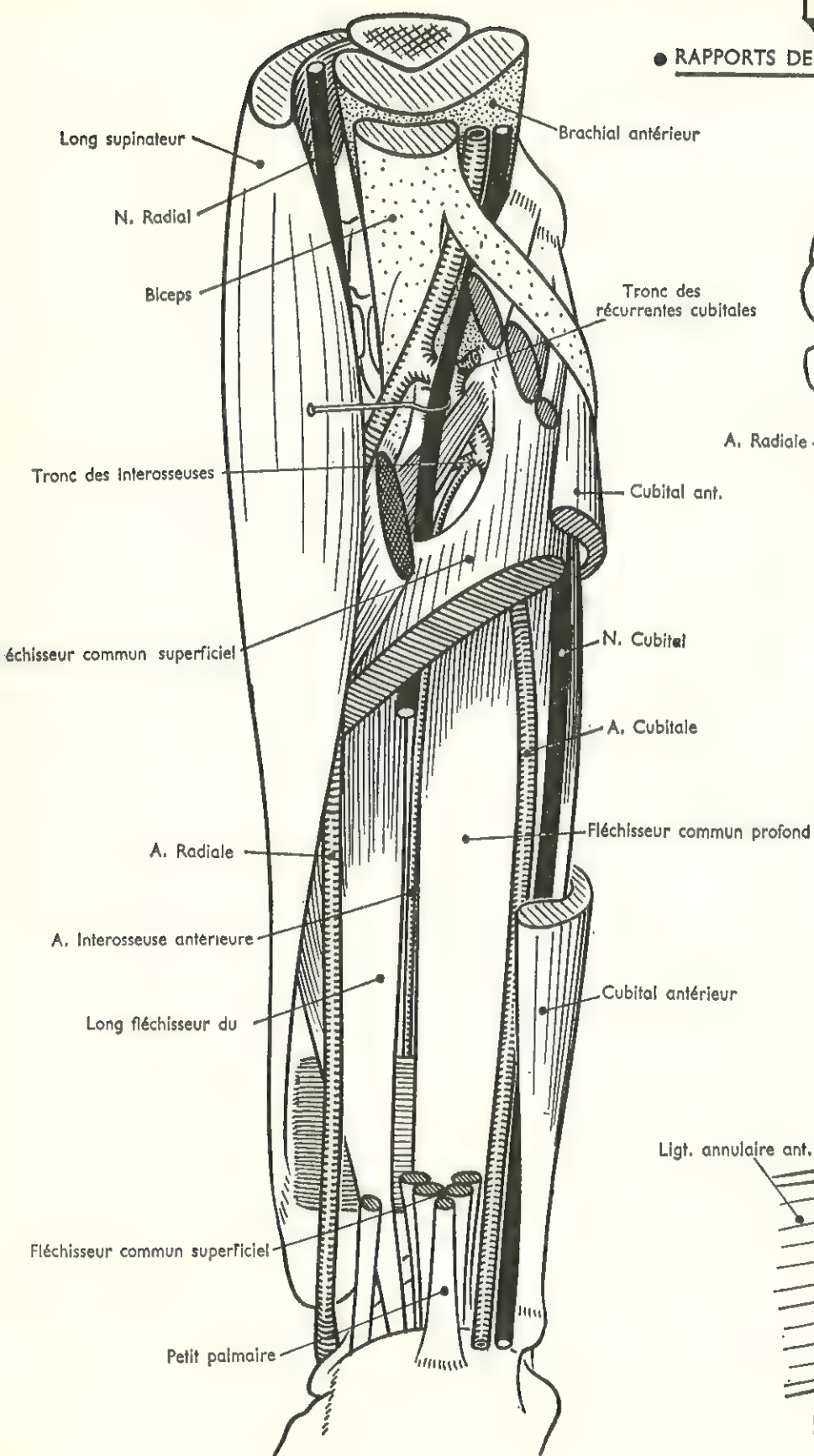

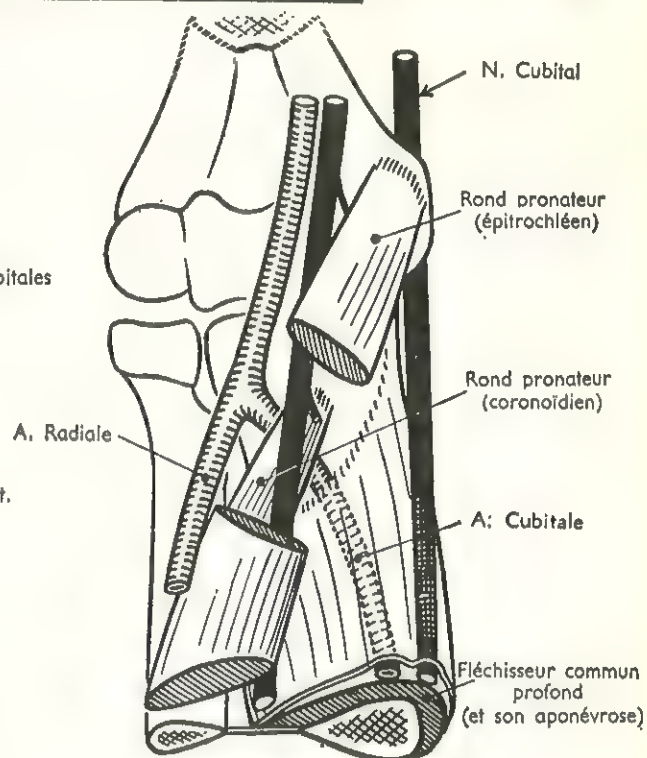

CANAL DE GUYON



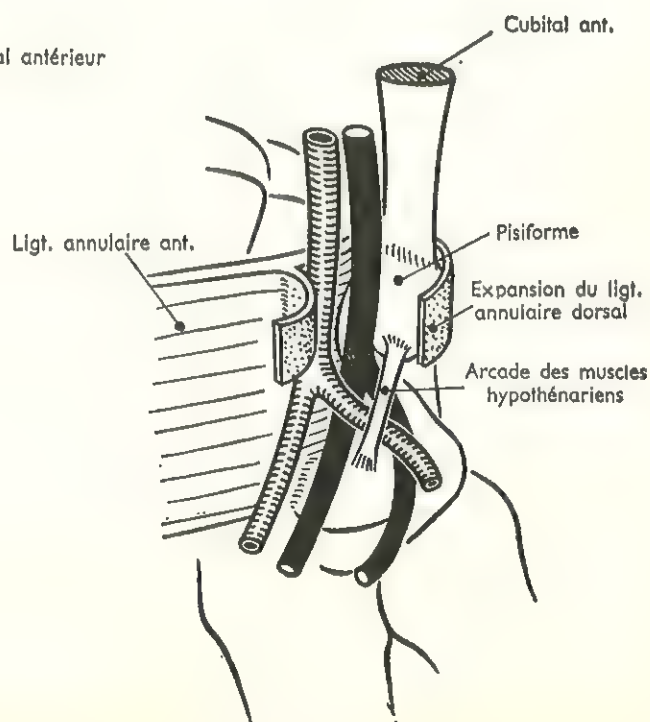

ARTÈRES DE L'AVANT-BRAS

● BRANCHES COLLATÉRALES ●

A. Humérale profonde ;
— branche ant.
— branche post.

Collatérale interne supérieure
Collatérale interne inférieure

ARTÈRE RADIALE :

ARTÈRE CUBITALE :

A. Récurrenle radiale ant.

Tronc des récurrentes cubitales

Tronc des interosseuses

A. Récurrenle radiale post.

A. du nerf médian

A. Interosseuse antérieure

A. Interosseuse postérieure

A. Dorsale du carpe

A. Transverse ant. du carpe

A. Transverse ant. du carpe

A. Radio-palmaire

Arcade dorsale du carpe

Branche de l'arcade palmaire profonde

RÉSEAU ARTÉRIEL PÉRI-ARTICULAIRE DU COUDE



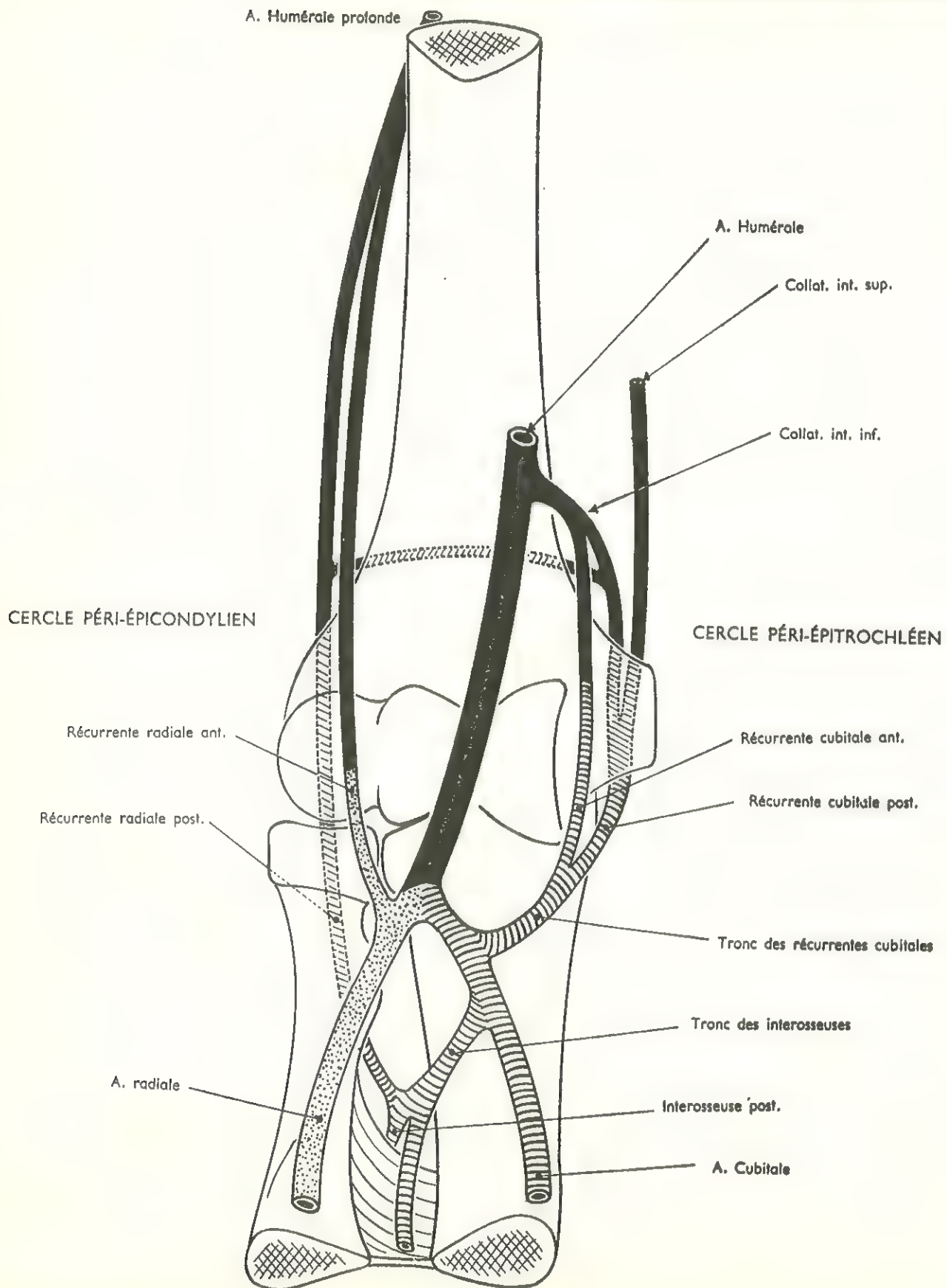

ARTÈRES DE LA MAIN

● ARCADE PALMAIRE SUPERFICIELLE ●



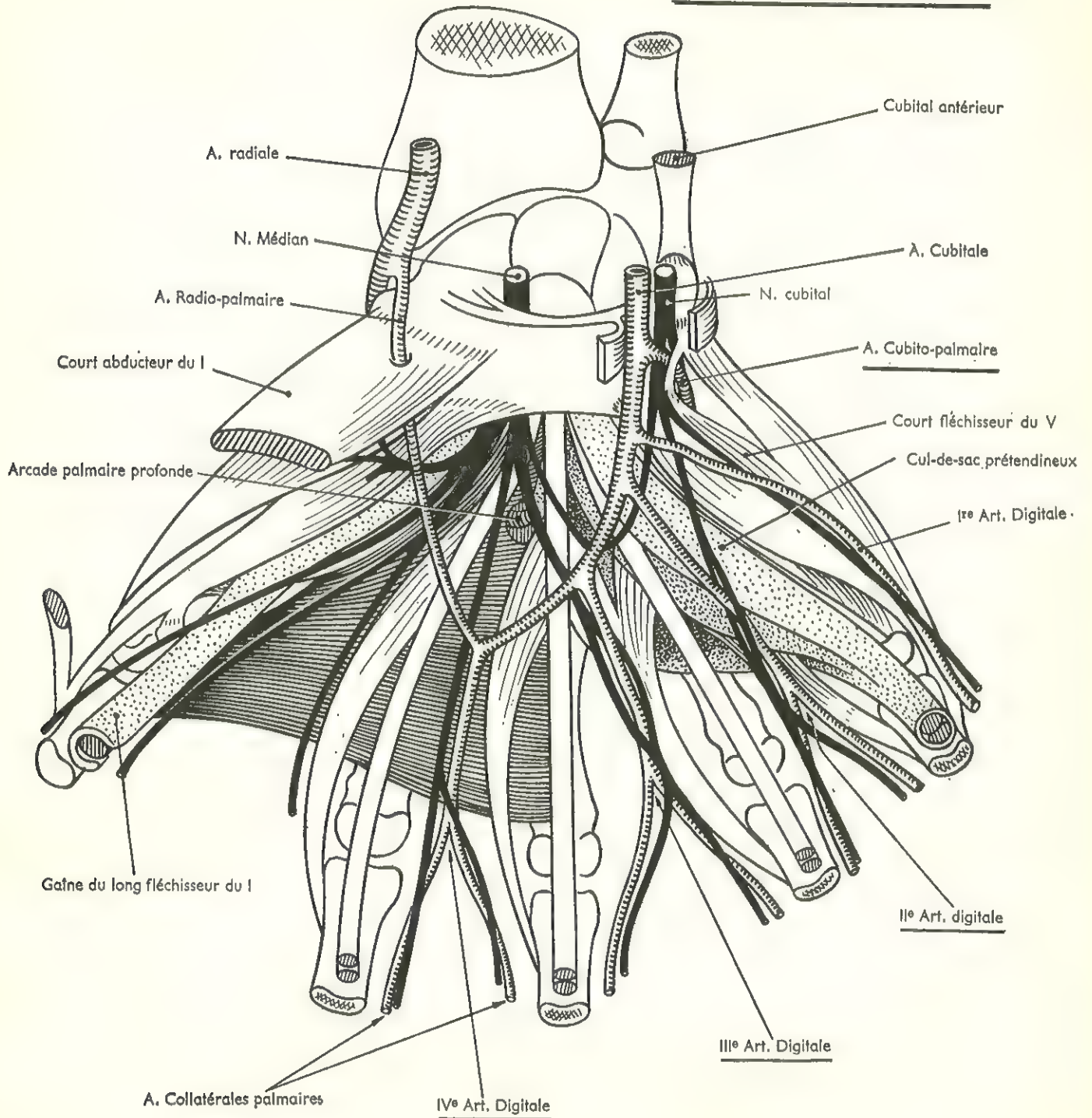

ARTÈRES DE LA MAIN

● ARCADE PALMAIRE PROFONDE ●

Variété haute
Rouvière

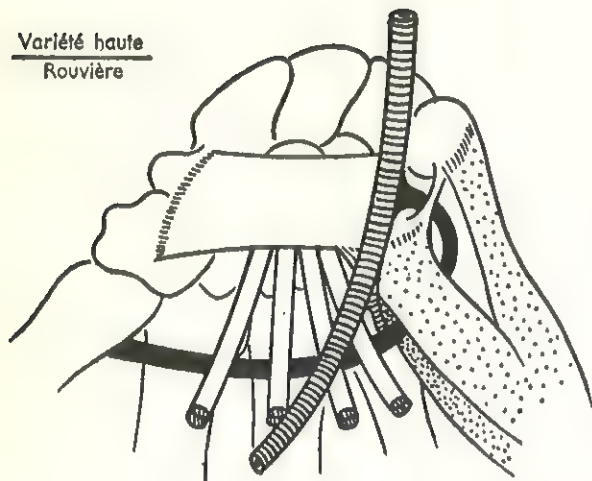

Variété basse
Farabeuf



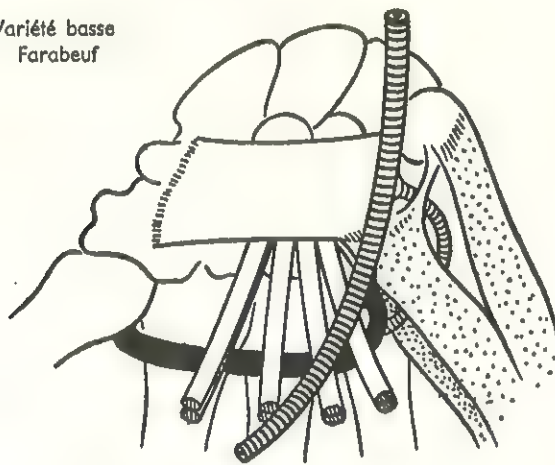

(En noir ; la vraie cubito-palmaire. En hachure ; la fausse cubito-palmaire)

● RAPPORTS ET COLLATÉRALES ●



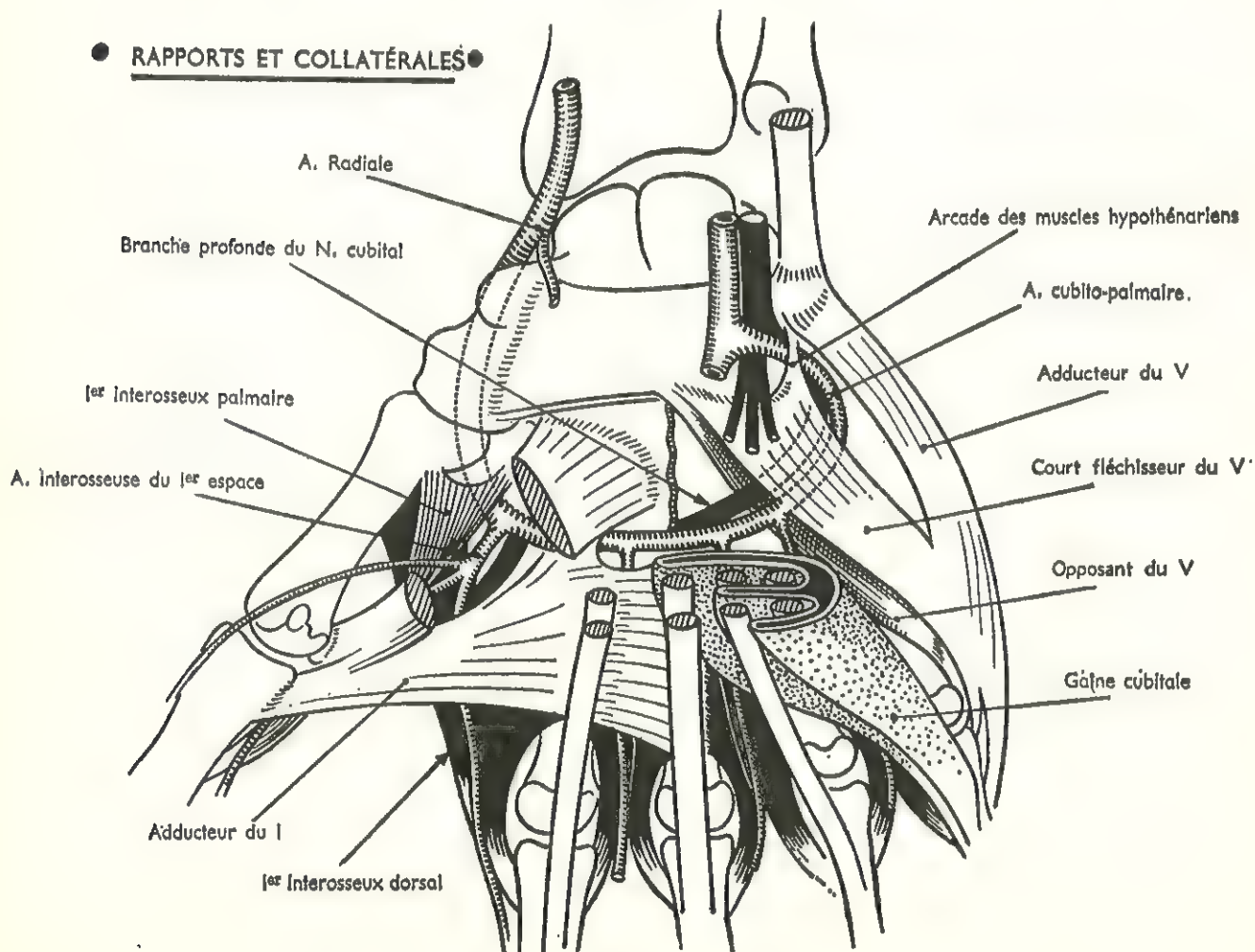

ARTÈRES DE LA MAIN

● PROJECTIONS OSSEUSES ●



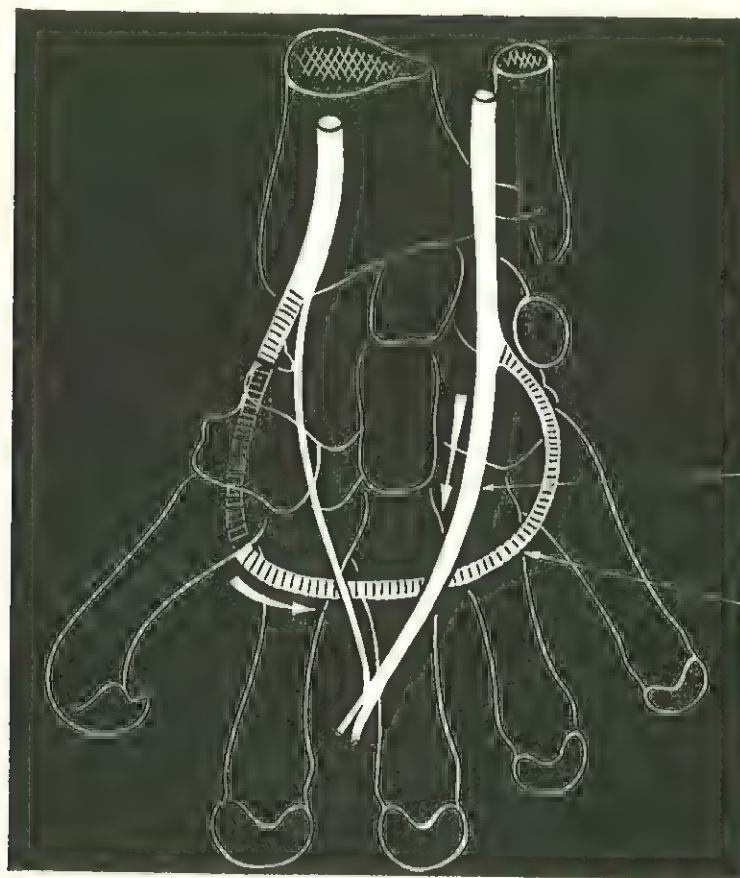

Arcade palmaire superficielle

Arcade palmaire profonde

● PROJECTIONS CUTANÉES ●



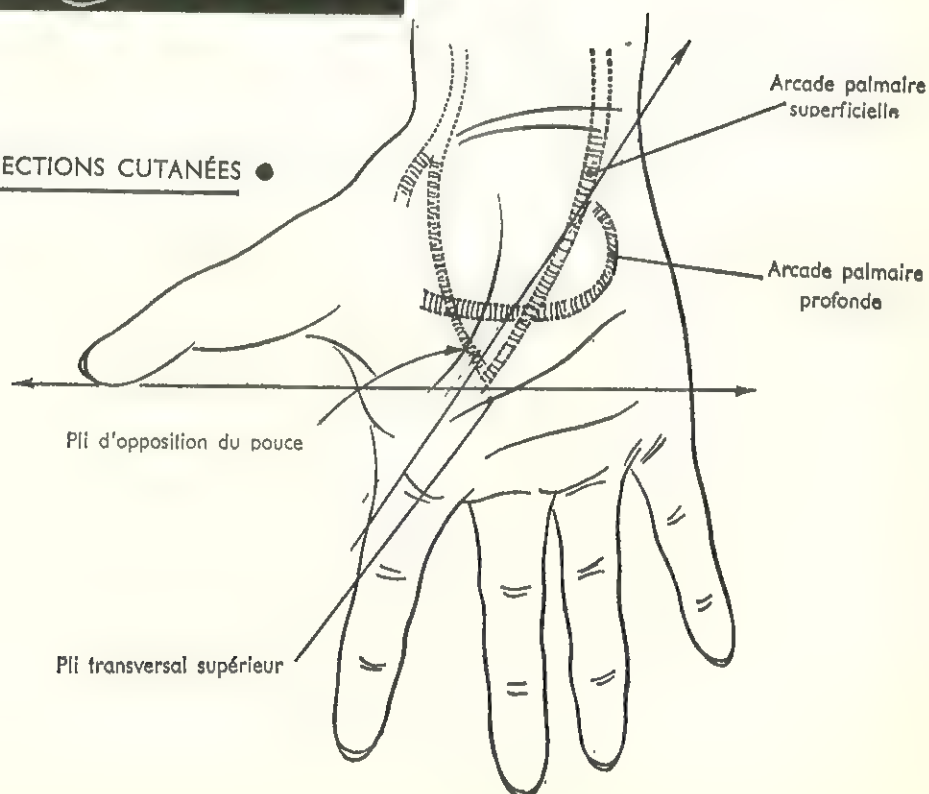

Arcade palmaire superficielle

Arcade palmaire profonde

Pli d'opposition du pouce

Pli transversal supérieur

● DISPOSITION DES COLLATÉRALES ●

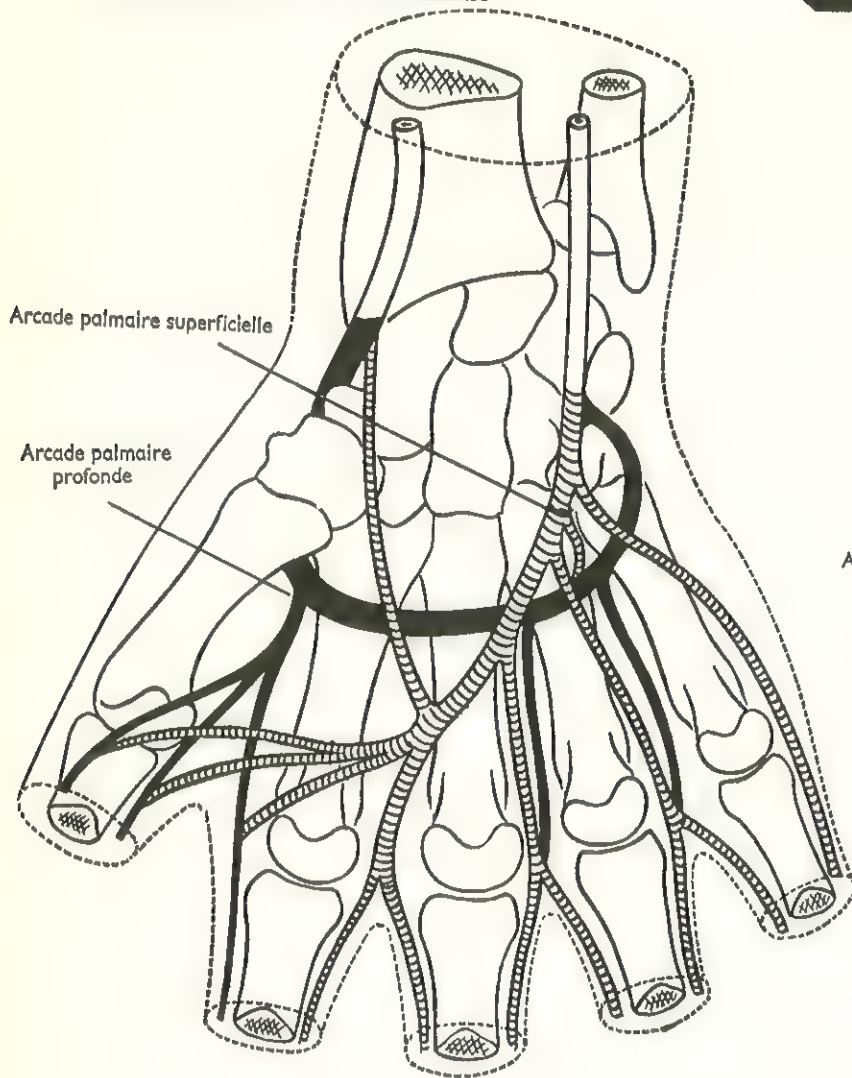

ARTÈRES DE LA MAIN

● ANASTOMOSES (VUE LATÉRALE) ●

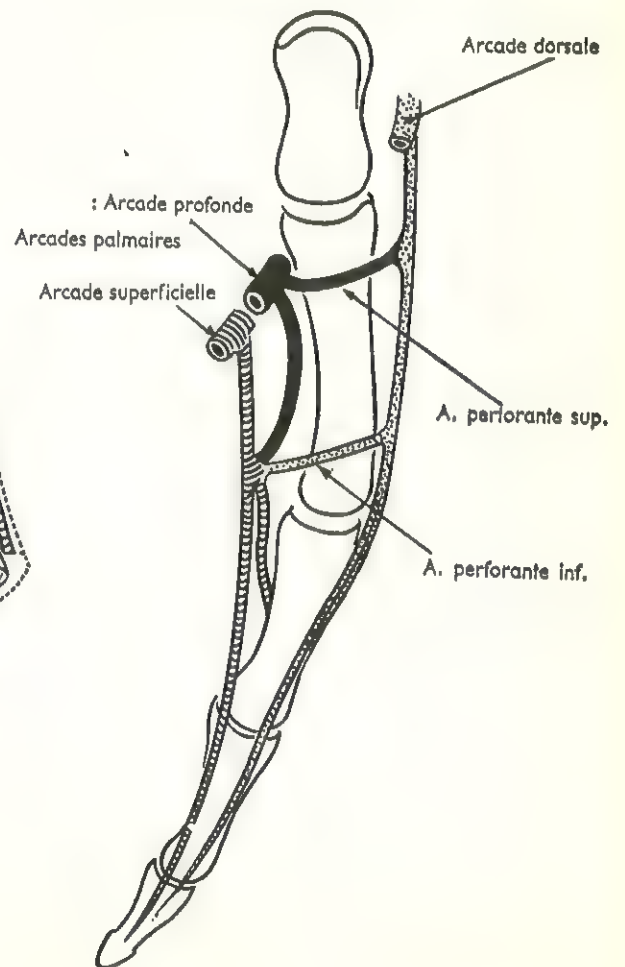

● ARTÈRES COLLATÉRALES DES DOIGTS ●



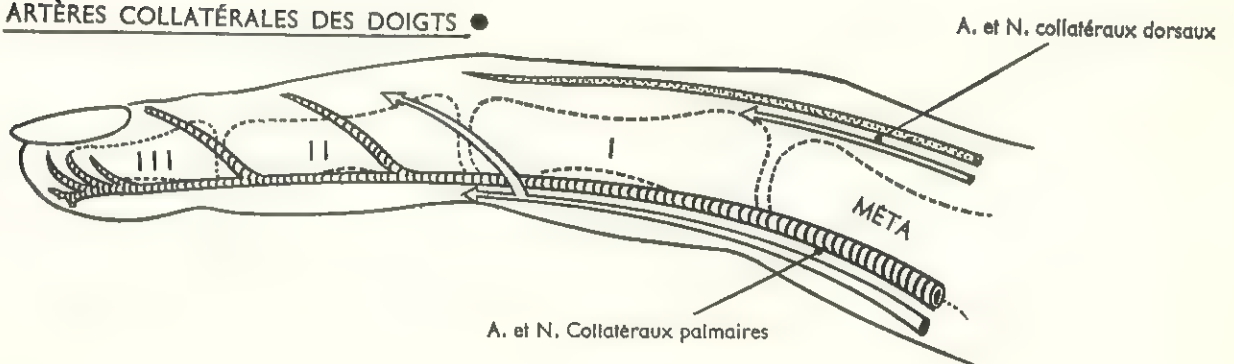

ARTÈRES DE LA MAIN

● ARTÈRE RADIALE (VUE EXTERNE) ●



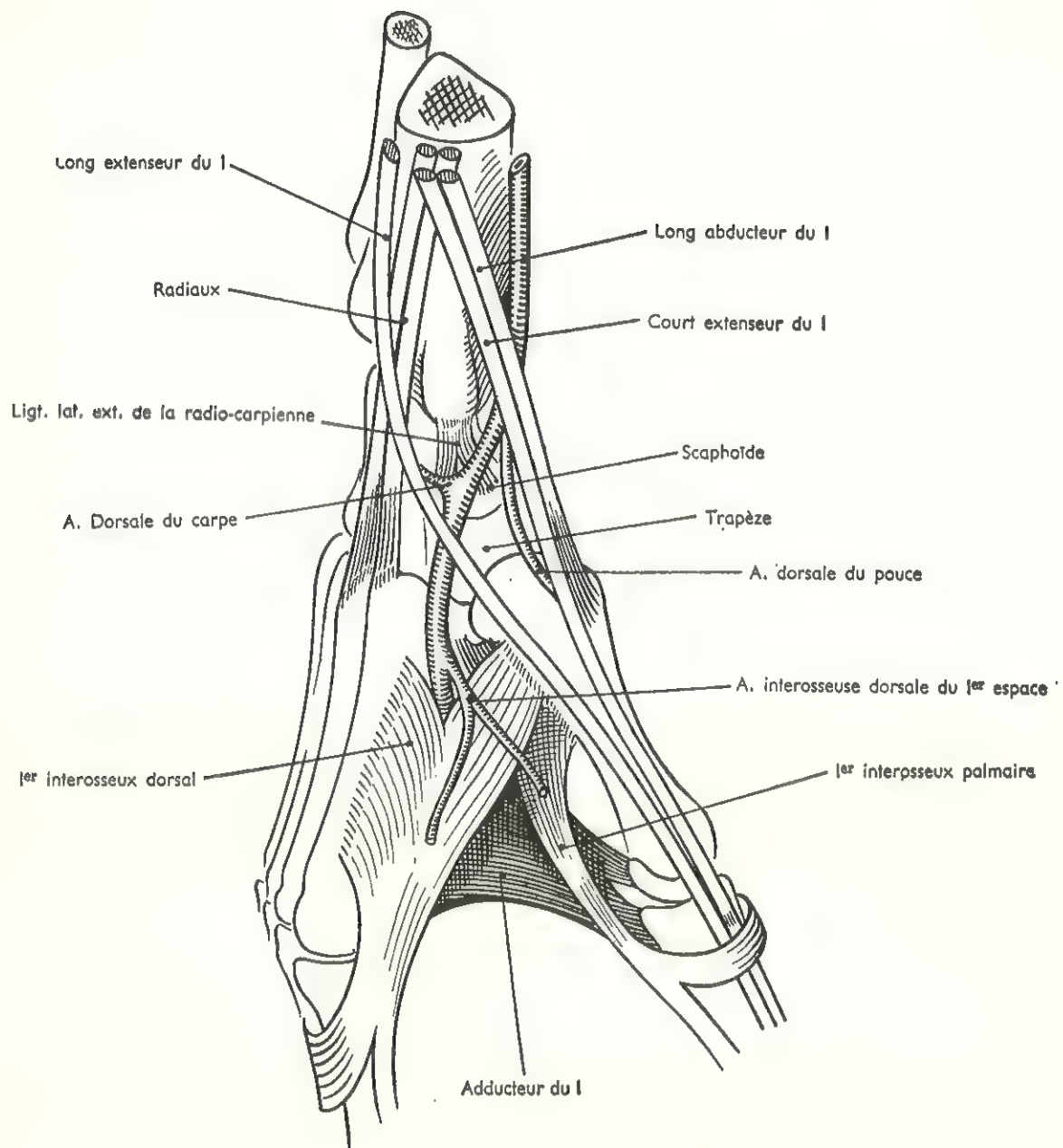

ARTÈRES DE LA MAIN

● ARTÈRES DORSALES ●

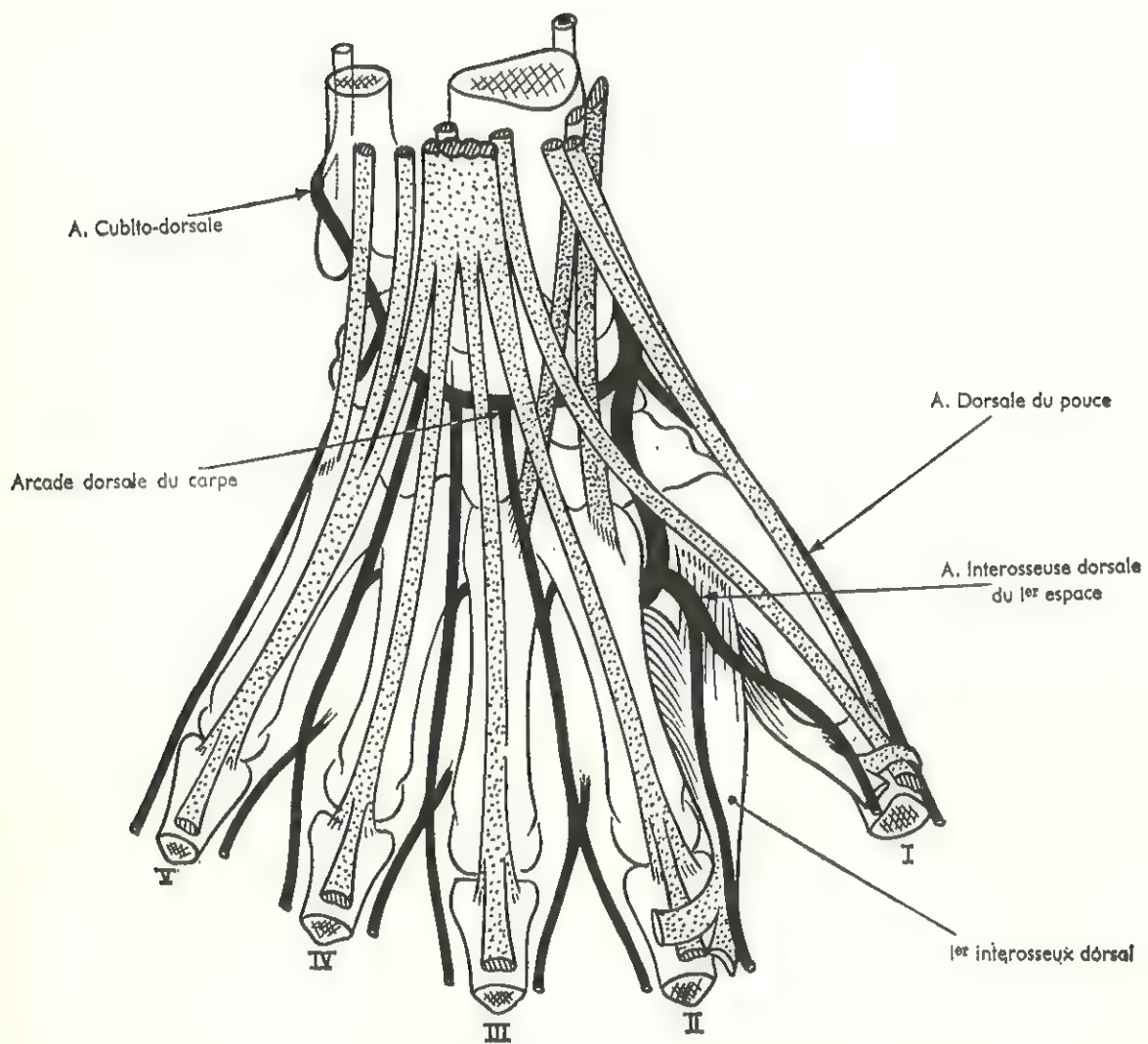

VEINES SUPERFICIELLES DU MEMBRE SUPÉRIEUR

● LE M. VEINEUX DES CLASSIQUES ●



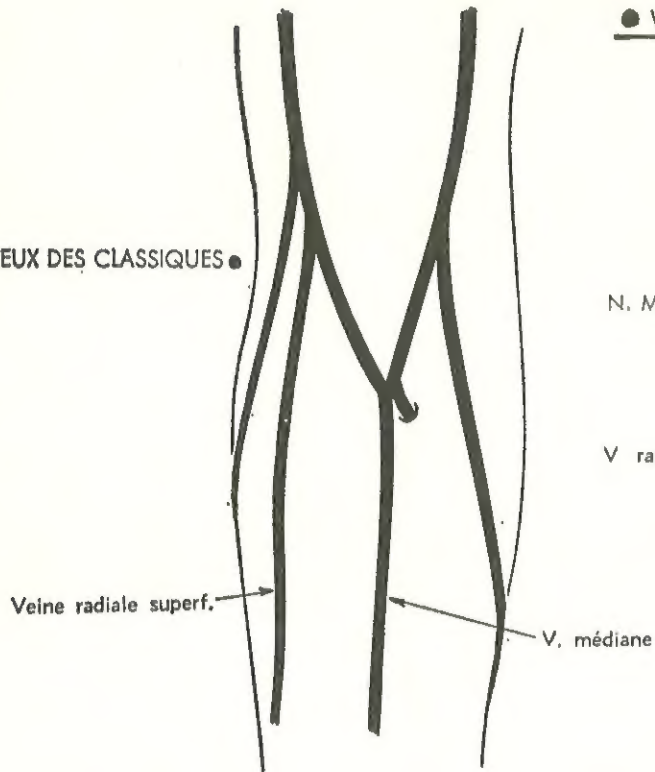

● RESEAU DORSAL D'ORIGINE ●

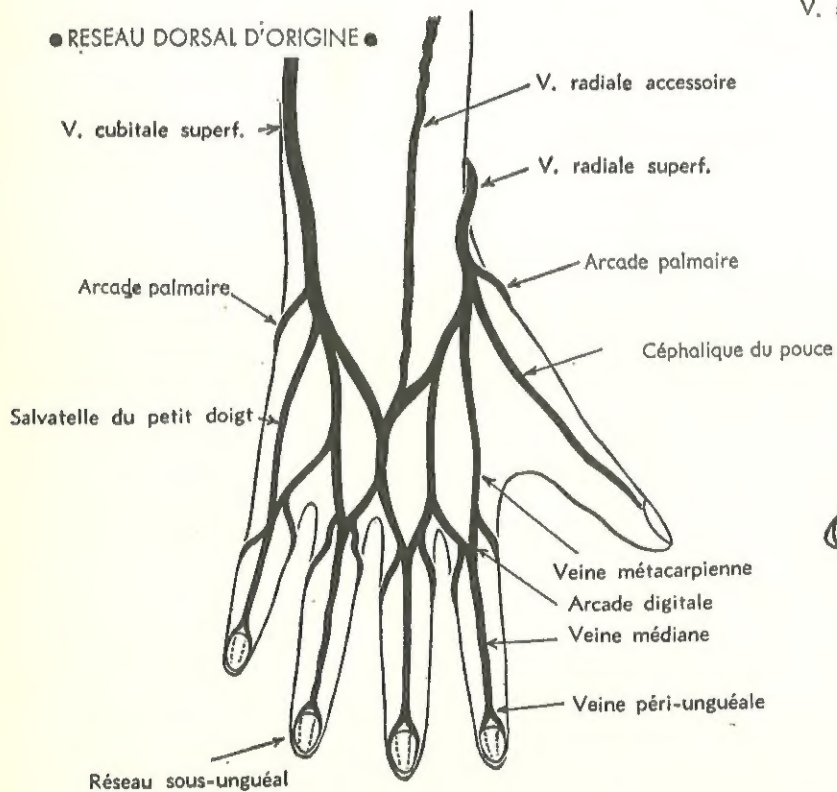

● VEINES DE LA MAIN ET DE L'AVANT-BRAS ●



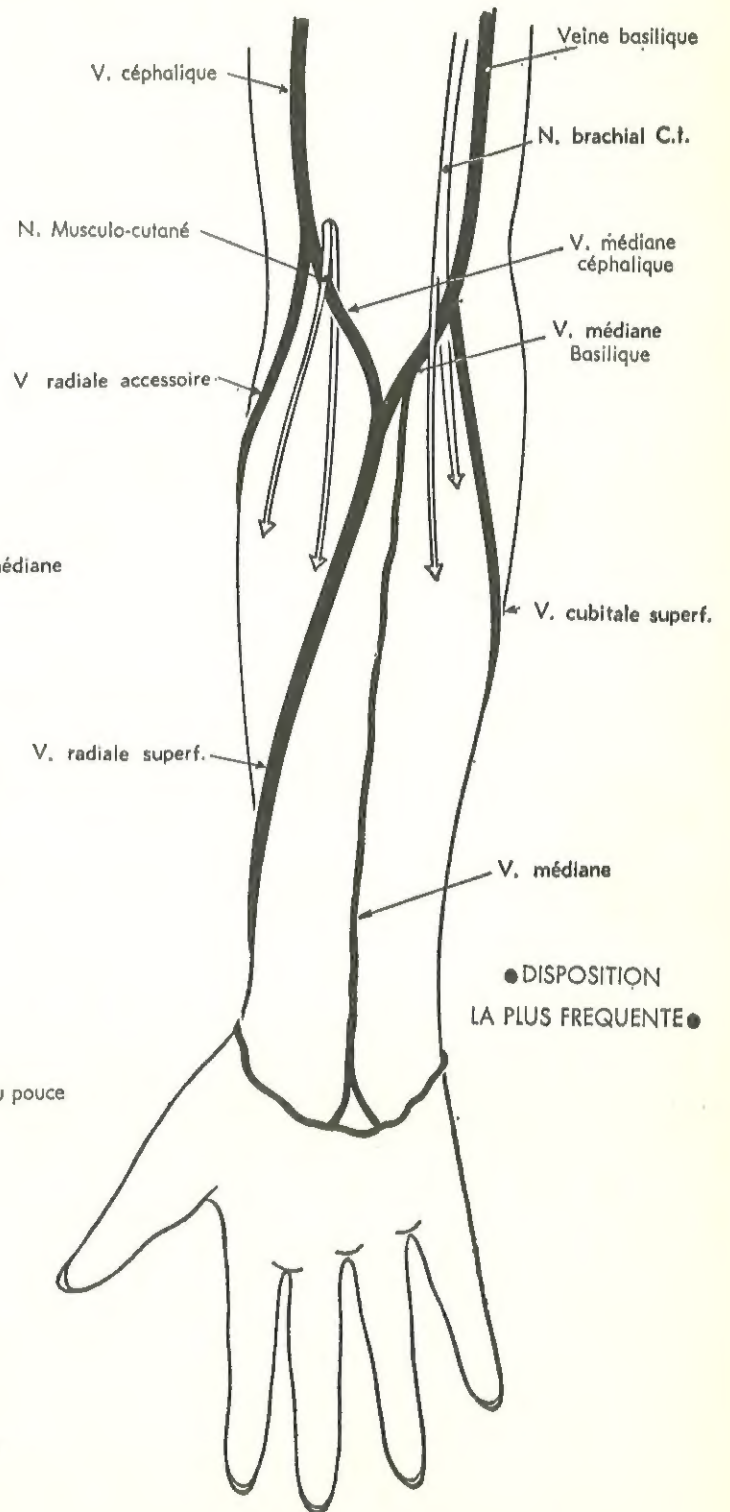

● DISPOSITION LA PLUS FREQUENTE ●

VEINES SUPERFICIELLES DU MEMBRE SUPÉRIEUR



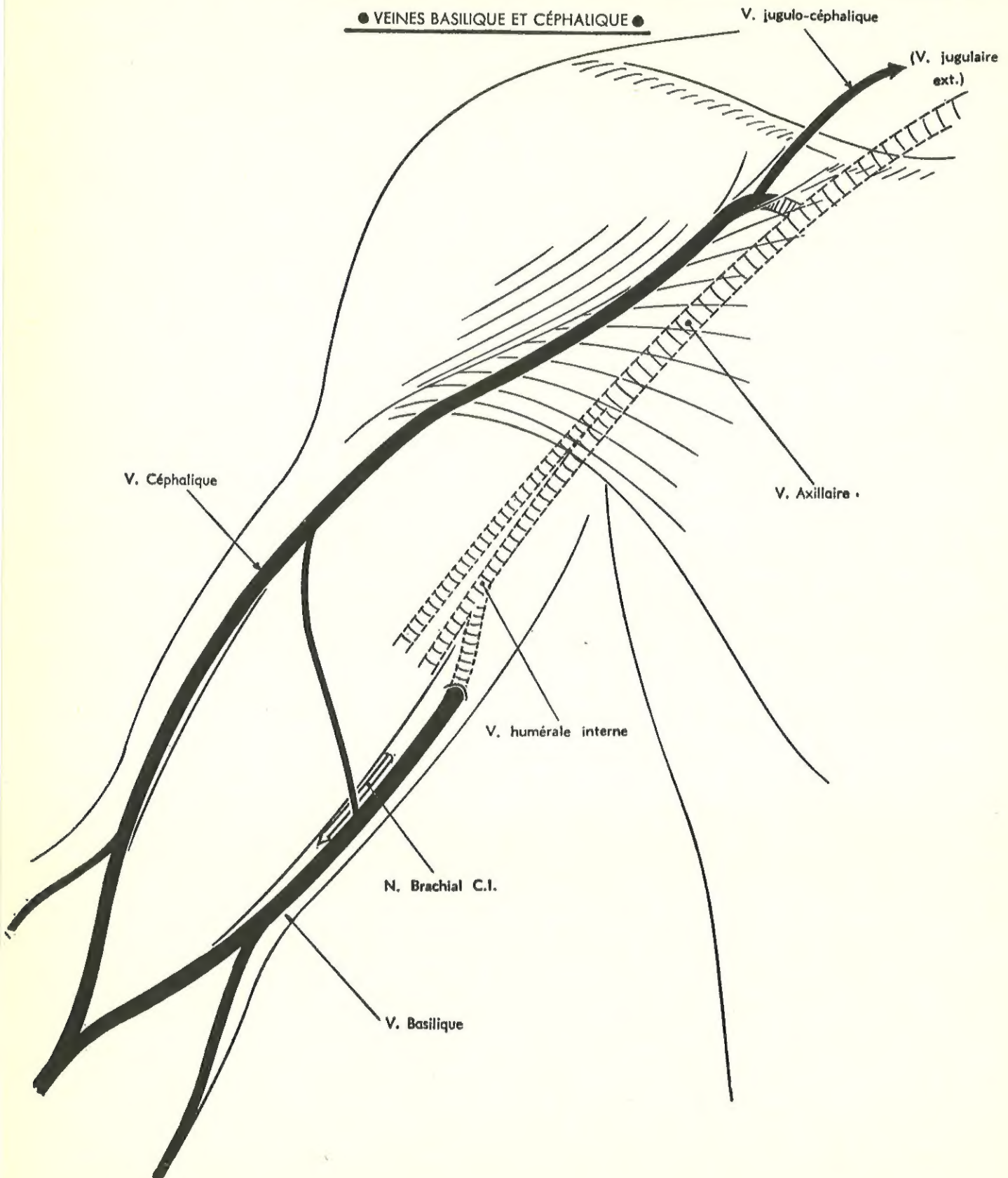

LYMPATHIQUES DU CREUX AXILLAIRE

● TERRITOIRE ●

